Céphalée aiguë: pic de douleur moins de 1 h, alerte, sans déficit neurologique



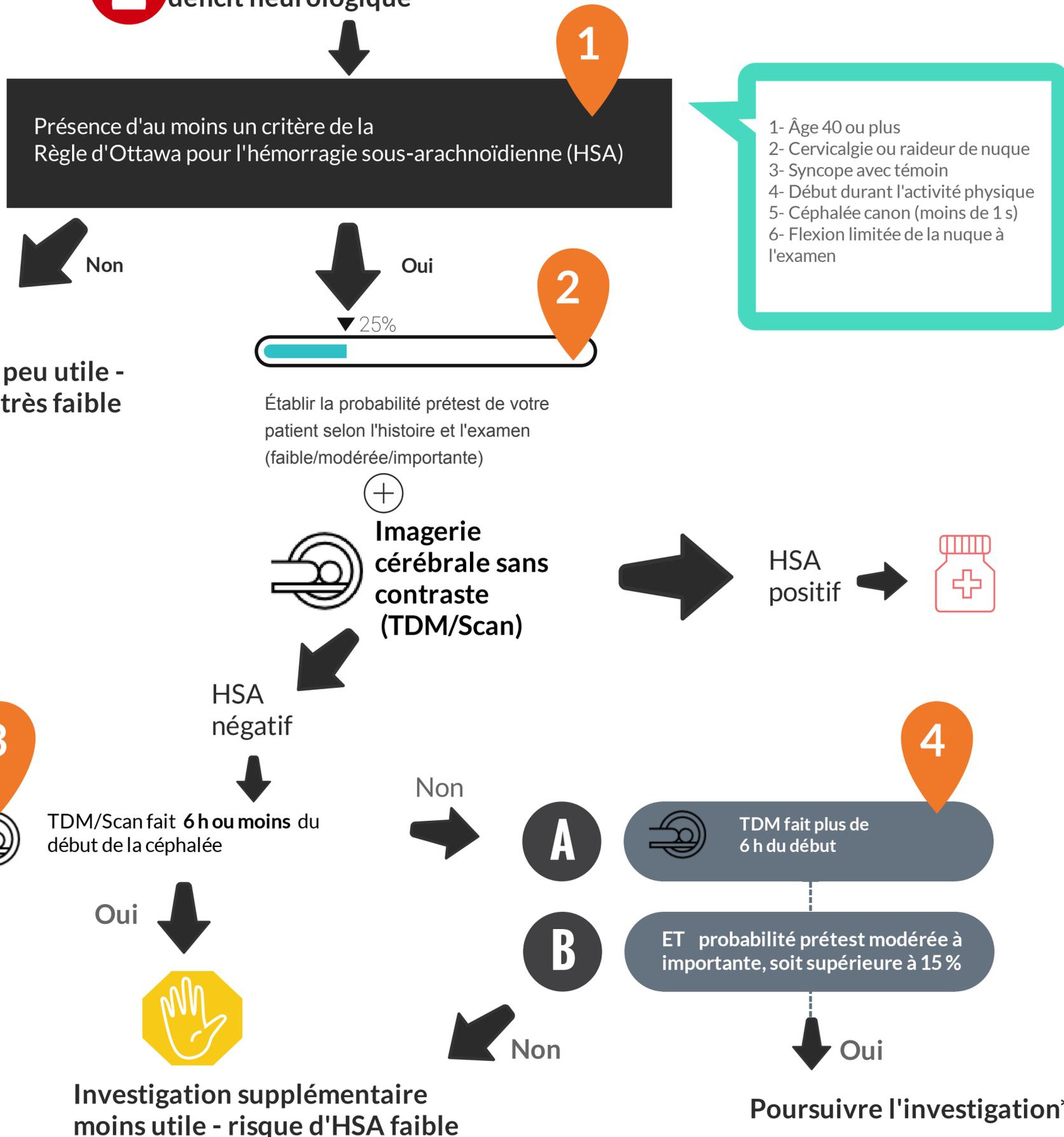

- 1- Âge 40 ou plus
- 2- Cervicalgie ou raideur de nuque
- 3- Syncope avec témoin
- 4- Début durant l'activité physique
- 5- Céphalée canon (moins de 1 s)
- 6- Flexion limitée de la nuque à l'examen

! Attention: Les patients avec anémie sévère ou des anomalies vasculitiques/vasculaires peuvent être des faux-négatifs



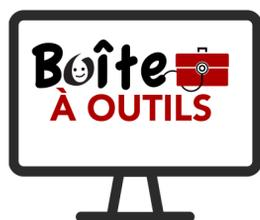

Pour d'autres aides à votre pratique à l'urgence, visitez notre "boîte à outils" à www.topmu.ca

***Note:**

La modalité d'investigation la plus fréquemment utilisée/recommandée est la ponction lombaire après une TDM initiale négative. Toutefois, certains auteurs suggèrent une angio-TDM. La suite dépendra de votre milieu et votre pratique!